

### ***Cholecystite e pathologia gastro-intestinal***

A tese acima é de Felício Cintra do Prado e foi apresentada à Academia Nacional de Medicina, recebendo o “Prêmio Alvarenga de 1928”.

Trata-se de estudo clínico pormenorizado da colecistite, com gráficos e ricas ilustrações.

Recorde-se que Felício Cintra do Prado foi um dos próceres da Medicina de seu tempo (nasceu em maio de 1900), tendo presidido a Academia de Medicina de São Paulo nos anos 1953-1954.

Registre-se também que teve grande ligação com a APM, chegando a presidi-la em 1933, pois era vice-presidente, substituindo, por curto período, o então presidente João Alves de Lima. Seria eleito novamente vice-presidente na gestão de Domingos Rubião Meira (1941-1942).

Muito querido entre os seus pares, faleceu em 22 de fevereiro de 1983. A obra em comento tem 160 páginas, capa original, cartonada, necessitando restauro. Foi impressa em São Paulo, na Empresa Graphica da Revista dos Tribunais, 1929.

Na folha de rosto há dedicatória do autor: “Ao ilustrado Prof. B. Montenegro homenagem de grande apreço e admiração que lhe consagra. São Paulo, V, 1930”. Doada à APM por Edmundo Vasconcellos.



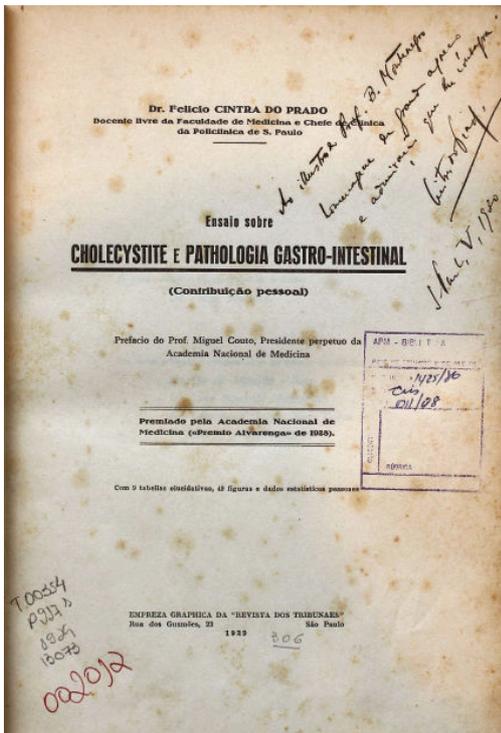

paralâs a resaca. Processos inflammatorios na viduolopca, que occorrem a formacão de adhesões, podem desviar a veicula para os lados ou indo comotamente para baixo. Frequentemente observam-se, logo a seguir, no estado pathologico, isto é desviada para um dos lados, a veicula, ficando a direita ou a esquerda. Não obstante ha casos em que ella se desloca e se tira no sentido de um dos lados, ficando sobre de traza mastrea (veja-se no bello exemplo na fig. 27, pag. 27).

A veicula algumas vezes processos complexos, e coberta pelo figado; querenteo, porém, como fica dita, a veicula veicula lateralmente de 1 ou 2 centímetros a sua borda superior e outra assim um relacão directa com a parede abdominal, namo aces que correspondem ao ponto de encontro do relacão cranial direito com a borda superior da veicula meso. Não é que se deve procurar, na pratica, a veicula; ali é que se localiza o ponto cranial. Esta veicula he, portanto, com o desenvolvimento do figado.

O corpo veicula, como dissemos, extrahem-se aliado ao "fundo" e entra em relacões íntimas com o peritoneo, que o envolve. Não he, portanto, em seu contacto com o figado. A face inferior estende-se sobre a parte direita do tubo mesenterico (segundo o lado direito ou flexura hepatica) e o duodeno, e frequentemente se encontra entre elles



Fig. 1  
A veicula he, por tanto, em sua situação e situação lateralmente sobre o ponto cranial. (Por ser desviada para o lado direito e superior, a parte de "fundo" e "corpo" da veicula he, portanto, a direita e superior em relação ao corpo superior do figado, quando o corpo está no lado).

- 1 - corpo cranial
- 2 - corpo caudal
- 3 - ducto cranial
- 4 - ducto caudal
- 5 - ducto cístico
- 6 - ducto biliar
- 7 - ducto hepatico
- 8 - ducto pancreatico
- 9 - ducto duodenal
- 10 - ducto mesenterico
- 11 - ducto mesocolico
- 12 - ducto mesoepiploico
- 13 - ducto mesojejuno
- 14 - ducto mesoileo
- 15 - ducto mesosigmoide
- 16 - ducto mesorectal
- 17 - ducto mesoanal
- 18 - ducto mesoesternal
- 19 - ducto mesohepatico
- 20 - ducto mesohepatico
- 21 - ducto mesohepatico
- 22 - ducto mesohepatico
- 23 - ducto mesohepatico
- 24 - ducto mesohepatico
- 25 - ducto mesohepatico
- 26 - ducto mesohepatico
- 27 - ducto mesohepatico
- 28 - ducto mesohepatico
- 29 - ducto mesohepatico
- 30 - ducto mesohepatico
- 31 - ducto mesohepatico
- 32 - ducto mesohepatico
- 33 - ducto mesohepatico
- 34 - ducto mesohepatico
- 35 - ducto mesohepatico
- 36 - ducto mesohepatico
- 37 - ducto mesohepatico
- 38 - ducto mesohepatico
- 39 - ducto mesohepatico
- 40 - ducto mesohepatico
- 41 - ducto mesohepatico
- 42 - ducto mesohepatico
- 43 - ducto mesohepatico
- 44 - ducto mesohepatico
- 45 - ducto mesohepatico
- 46 - ducto mesohepatico
- 47 - ducto mesohepatico
- 48 - ducto mesohepatico
- 49 - ducto mesohepatico
- 50 - ducto mesohepatico
- 51 - ducto mesohepatico
- 52 - ducto mesohepatico
- 53 - ducto mesohepatico
- 54 - ducto mesohepatico
- 55 - ducto mesohepatico
- 56 - ducto mesohepatico
- 57 - ducto mesohepatico
- 58 - ducto mesohepatico
- 59 - ducto mesohepatico
- 60 - ducto mesohepatico
- 61 - ducto mesohepatico
- 62 - ducto mesohepatico
- 63 - ducto mesohepatico
- 64 - ducto mesohepatico
- 65 - ducto mesohepatico
- 66 - ducto mesohepatico
- 67 - ducto mesohepatico
- 68 - ducto mesohepatico
- 69 - ducto mesohepatico
- 70 - ducto mesohepatico
- 71 - ducto mesohepatico
- 72 - ducto mesohepatico
- 73 - ducto mesohepatico
- 74 - ducto mesohepatico
- 75 - ducto mesohepatico
- 76 - ducto mesohepatico
- 77 - ducto mesohepatico
- 78 - ducto mesohepatico
- 79 - ducto mesohepatico
- 80 - ducto mesohepatico
- 81 - ducto mesohepatico
- 82 - ducto mesohepatico
- 83 - ducto mesohepatico
- 84 - ducto mesohepatico
- 85 - ducto mesohepatico
- 86 - ducto mesohepatico
- 87 - ducto mesohepatico
- 88 - ducto mesohepatico
- 89 - ducto mesohepatico
- 90 - ducto mesohepatico
- 91 - ducto mesohepatico
- 92 - ducto mesohepatico
- 93 - ducto mesohepatico
- 94 - ducto mesohepatico
- 95 - ducto mesohepatico
- 96 - ducto mesohepatico
- 97 - ducto mesohepatico
- 98 - ducto mesohepatico
- 99 - ducto mesohepatico
- 100 - ducto mesohepatico

F. Cava da Prata — CHOLECISTITE E PATHOLOGIA GASTRO-INTESTINAL.

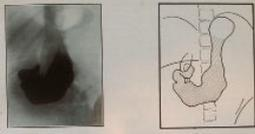

Fig. 1  
Fig. 10



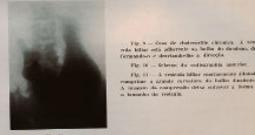

Fig. 2  
Fig. 11

Fig. 2 - Cava da Prata (1910). A veicula he, por tanto, em sua situação e situação lateralmente sobre o ponto cranial. (Por ser desviada para o lado direito e superior, a parte de "fundo" e "corpo" da veicula he, portanto, a direita e superior em relação ao corpo superior do figado, quando o corpo está no lado).

Fig. 10 - Cava da Prata (1910). A veicula he, por tanto, em sua situação e situação lateralmente sobre o ponto cranial. (Por ser desviada para o lado direito e superior, a parte de "fundo" e "corpo" da veicula he, portanto, a direita e superior em relação ao corpo superior do figado, quando o corpo está no lado).

Fig. 11 - Cava da Prata (1910). A veicula he, por tanto, em sua situação e situação lateralmente sobre o ponto cranial. (Por ser desviada para o lado direito e superior, a parte de "fundo" e "corpo" da veicula he, portanto, a direita e superior em relação ao corpo superior do figado, quando o corpo está no lado).

Guido Arturo Palomba  
Diretor Cultural da APM

Observação: todos os livros comentados aqui pertencem à Biblioteca da APM. Aos que desejarem doar livros e, principalmente, teses para esta coluna, fazer contato com Isabel, Biblioteca.